はじめて学ぶ健康・スポーツ科学シリーズ『解剖学』（第1版第1刷）正誤表

訂正箇所	誤	正
p. 42, 下から2行目	上腕骨	上腕・前腕
p.51, 6行目	肘関節の筋と	肘関節にかかわる
p.58, 2行目	骨盤は仙骨と	骨盤は仙骨・尾骨と
p.60, 5行目	腸骨筋, さらに小腰筋から	腸骨筋から
p.61, 1行目	外転筋群は中殿筋と小殿筋からなる.	外転筋群を代表するのは中殿筋と小殿筋である.
p.66, 下から7行目	脛骨の内側顆後面	脛骨の近位内側
p.66, 下から3行目	遠位端は	半腱様筋の遠位端は
p.81, 8行目, 9行目	負担	荷重
p.81, 11行目	障害	傷害
p.83, 4行目	回旋はほとんどできない.	回旋は全体でも 10° に満たない.

●図の修正

p.82, 図5.4左の図	p.118, 図7.7	p.140, 図8.15左の図
 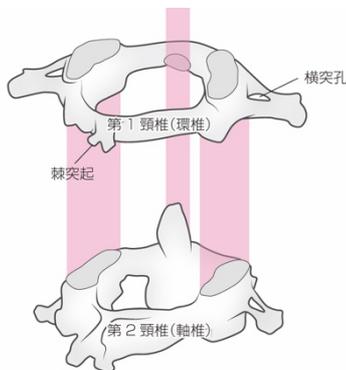 <p>横突孔 第1頸椎(環椎) 棘突起 第2頸椎(軸椎)</p>	 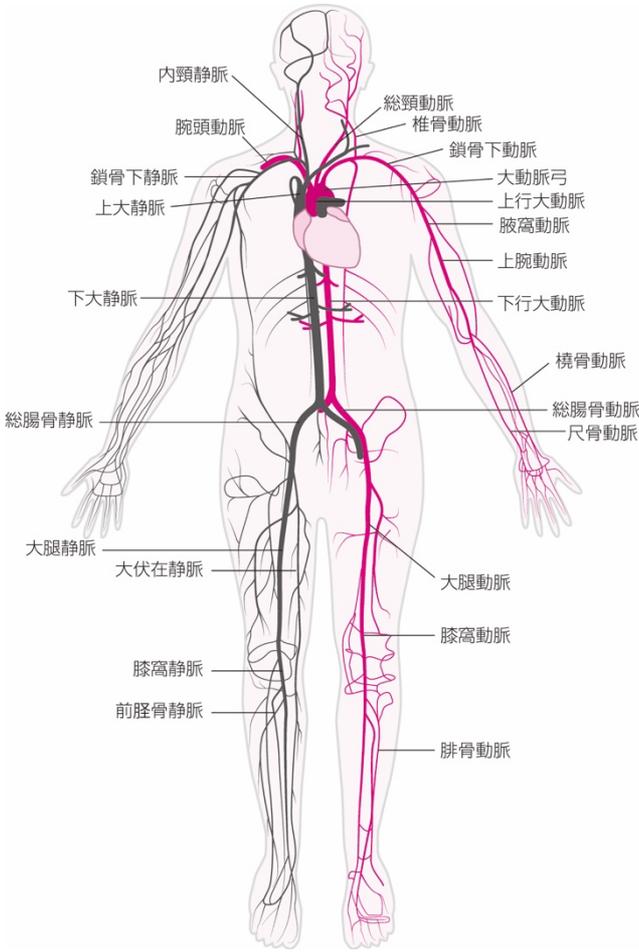 <p>内頸静脈 腕頭動脈 鎖骨下静脈 上大静脈 下大静脈 総腸骨静脈 大腿静脈 大伏在静脈 膝窩静脈 前脛骨静脈 総頸動脈 椎骨動脈 鎖骨下動脈 大動脈弓 上行大動脈 腋窩動脈 上腕動脈 下行大動脈 橈骨動脈 総腸骨動脈 尺骨動脈 大腿動脈 膝窩動脈 腓骨動脈</p>	 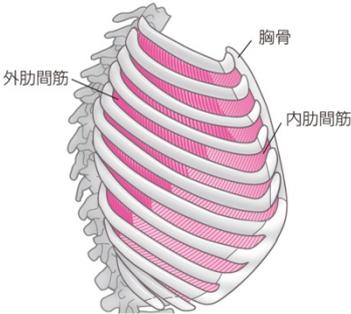 <p>胸骨 外肋間筋 内肋間筋</p>